



Der männliche und weibliche Körper im Sagitalschnitte

<https://hdl.handle.net/1874/283042>

635

DER
MÄNNLICHE UND WEIBLICHE KÖRPER
IM
SAGITTALSCHNITTE.

DARGESTELLT
DURCH
DR. WILHELM BRAUNE,
PROFESSOR AN DER UNIVERSITÄT LEIPZIG.
MIT ZEHN HOLZSCHNITTEN IM TEXTE.

SEPARAT-ABDRUCK AUS DES VERFASSERS „TOPOGR.-ANATOM. ATLAS“.



LEIPZIG.
VERLAG VON VEIT & COMP.
1872.





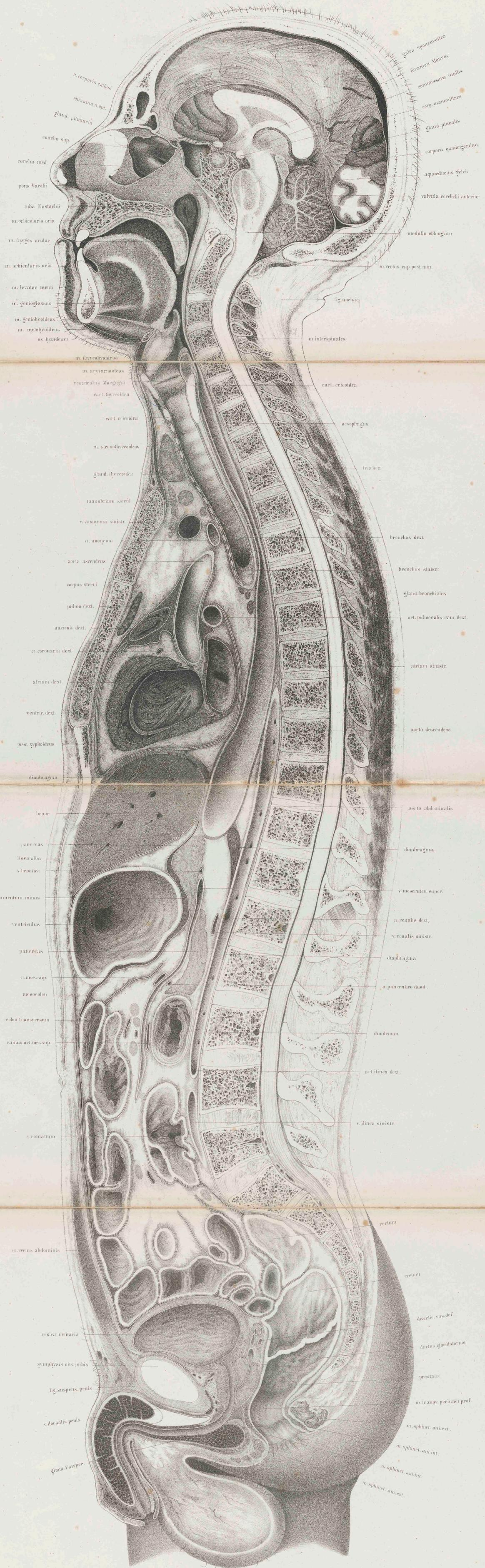

a. corporis callosi
 chiasma n. opt.
 gland. pituitaria
 concha sup.
 concha med.
 pons Varolii
 tuba Eustachii
 m. orbicularis oris
 m. azygos, uvulae
 m. orbicularis oris
 m. levator menti
 m. genioglossus
 m. genihiyoideus
 m. mylohyoideus
 os hyoideum
 m. thyreoideus
 m. arytaenoideus
 ventriculus Morgagnii
 cart. thyroidea
 cart. ericoidea
 m. sternothyroideus
 gland. thyroidea
 umbrium sterni
 v. azygos sinistra
 a. azygos
 aorta ascendens
 corpus sterni
 pulmo dext.
 auricula dext.
 a. coronaria dext.
 atrium dext.
 ventric. dext.
 proc. xyphoideus
 diaphragma
 hepate
 pancreas
 buea alba
 a. hepatica
 omentum minus
 ventriculus
 pancreas
 a. mes. sup.
 mesocolon
 colon transversum
 ramus art. mes. sup.
 s. caecum
 m. perit. abdominis
 vesica urinaria
 symphysis oss. pubis
 lig. suspens. penis
 v. dorsalis penis
 gland. Cowper.

Galea aponeurotica
 foramen Monroi
 commissura mollis
 corp. mamillare
 gland. pinealis
 corpora quadrigemina
 aquaeductus Sylvii
 valvula cerebelli anterior
 medulla oblongata
 m. rectus cap. post. min.
 lig. nuchae
 m. interspinales
 cart. ericoidea
 oesophagus
 trachea
 bronchus dext.
 bronchus sinistr.
 gland. bronchiales
 art. pulmonalis, ram. dext.
 atrium sinistr.
 aorta descendens
 aorta abdominalis
 diaphragma
 v. mesenteria super.
 a. renalis dext.
 v. renalis sinistr.
 diaphragma
 a. pancreat. duod.
 duodenum
 art. iliacae dext.
 v. iliacae sinistr.
 rectum
 rectum
 divertic. vas. def.
 ductus ejaculatorius
 prostata
 m. transvers. perinaei prof.
 m. sphinct. ani. ext.
 m. sphinct. ani. int.
 m. sphinct. ani. int.
 m. sphinct. ani. ext.

